

**Hugo Escobar Valenzuela**

MÉDICO VETERINARIO

R.U.T.: 7.542.105 - 2

Camino a Nacimiento Km. 12 Sector Santa Eufemia

+56 991 788 578 correo: [hugoesobarv@gmail.com](mailto:hugoesobarv@gmail.com)

LOS ÁNGELES

Rp.

Certifico haber realizado  
 ecografía e pruebas Zoonosis  
 N° 274566, presente gestación  
 normal, fecha probable de parto  
 16-11-22

HUGO ESCOBAR VALENZUELA

RUT: 7.542.105 - 2

Médico Veterinario

FIRMA MÉDICO

DÍA	MES	AÑO
10	03	22

## **Certificado de Preñez** **Criadero Tolpan Sur**

**CRIADERO TOLPAN SUR**, certifica que la yegua **Tolpan Sur Petronila**, Inscripción N° 242.021, fue cubierta el **06.02.2022** con el potro **Remolino** Inscripción N° 245.734, ecografía realizada por médico veterinario don **Hugo Escobar Valenzuela** en fecha **10.03.2022**.

Posible parto **06.01.2023**, se recomienda poner vacuna Neumo Abort , según prescripción medico veterinaria.

En caso que la yegua absorbiera el feto dentro de los meses de gestación, el **CRIADERO TOLPAN SUR**, ofrece repetir con los potros disponibles en el criadero a ese momento.

**José Pérez Arriagada**  
**Propietario Criadero Tolpan Sur**

Los Ángeles 30.03.2022

## **Certificado de Preñez** **Criadero Tolpan Sur**

**CRIADERO TOLPAN SUR**, certifica que la yegua **Tolpan Sur Fortaleza**, Inscripción N° 259.082, fue cubierta el **09.03.2022** con el potro **Remolino**, Inscripción N° 245.734, ecografía realizada por médico veterinario don **Hugo Escobar Valenzuela** en fecha **30.03.2022**.

Posible parto **09.02.2023**, se recomienda poner vacuna **Neumo Abort**, según prescripción medico veterinaria.

En caso que la yegua absorbiera el feto dentro de los meses de gestación, el **CRIADERO TOLPAN SUR**, ofrece repetir con los potros disponibles en el criadero a ese momento.

**José Pérez Arriagada**  
**Propietario Criadero Tolpan Sur**

Los Ángeles 30.03.2022

# Hugo Escobar Valenzuela

MÉDICO VETERINARIO

R.U.T.: 7.542.105 - 2

Camino a Nacimiento Km. 12 Sector Santa Eufemia

+56 991 788 578 correo: [hugoesobarv@gmail.com](mailto:hugoesobarv@gmail.com)

LOS ÁNGELES

Rp.

Centífugo heber realizó octo radiografías y examen clínico e yepre  
por haber e N° 259082, ella pre-  
sente laminitis crónica, requiere  
terapia ortopédica con firmas para  
atenuar su patología

HUGO ESCOBAR VALENZUELA  
RUT: 7.542.105 - 2  
Médico Veterinario

FIRMA MÉDICO

DÍA	MES	AÑO
10	03	22

**Hugo Escobar Valenzuela**

MÉDICO VETERINARIO

R.U.T.: 7.542.105 - 2

Camino a Nacimiento Km. 12 Sector Santa Eufemia

+56 991 788 578 correo: [hugoesobarv@gmail.com](mailto:hugoesobarv@gmail.com)

LOS ÁNGELES

Rp.

Perforo haber realizado ecografía  
reproductiva y que Zornante  
N° 138843., la que presente  
ciclos reproductivos normales, con  
ovarios en fase cíclica.  
Útero presente 3 quistes de  
± 16 mm.

HUGO ESCOBAR VALENZUELA  
RUT: 7.542.105 - 2  
Médico Veterinario  
FIRMA MÉDICO

DÍA	MES	AÑO
10	03	22

**Hugo Escobar Valenzuela**

MÉDICO VETERINARIO

R.U.T.: 7.542.105 - 2

Camino a Nacimiento Km. 12 Sector Santa Eufemia

+56 991 788 578 correo: [hugoesobarv@gmail.com](mailto:hugoesobarv@gmail.com)

LOS ÁNGELES

Rp.

Certifico haber analizado  
radiograficamente conus del

patro Don Juan N° 234268.  
este presente lesión osteoarticular  
her



**HUGO ESCOBAR VALENZUELA**  
RUT: 7.542.105-2  
Médico Veterinario

FIRMA MÉDICO

DIA	MES	AÑO
10	03	22



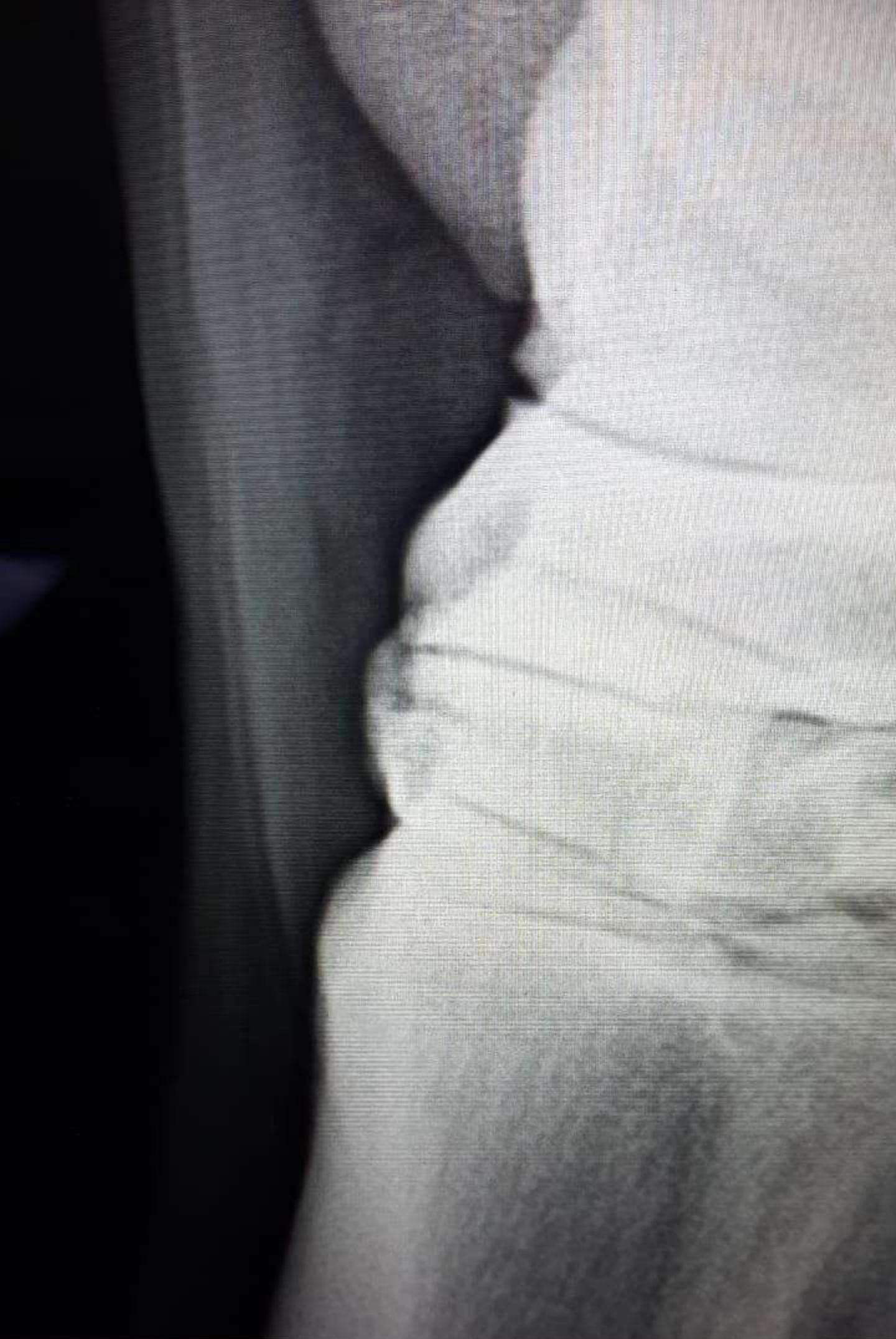

Reset  
WL

<Anterior

Imagen #1 / 3

Sig





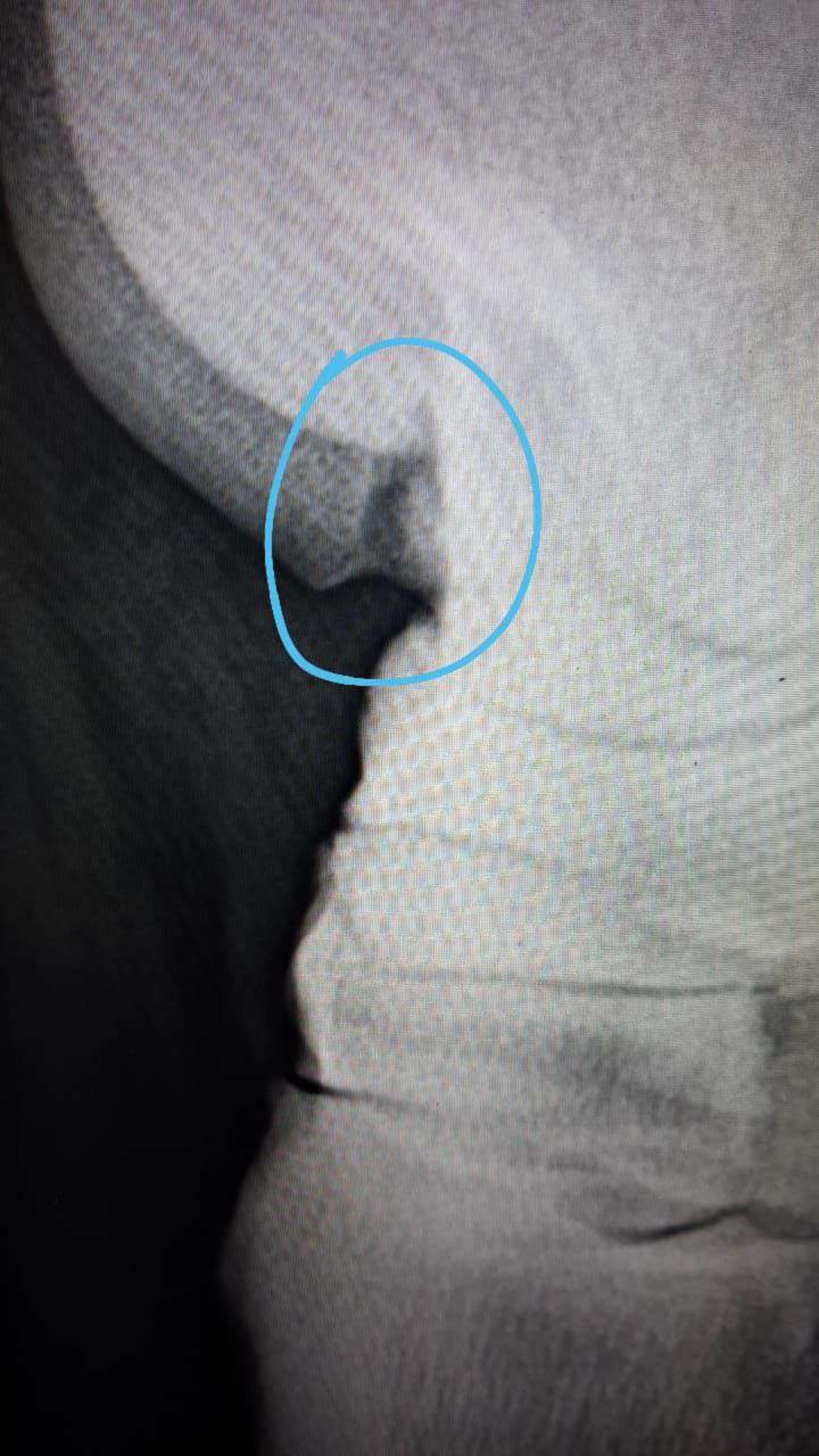

Propietario: jose perez  
Animal: don juan  
Fecha: 2-Feb-2022 15:32:54  
RF Foot Lateral



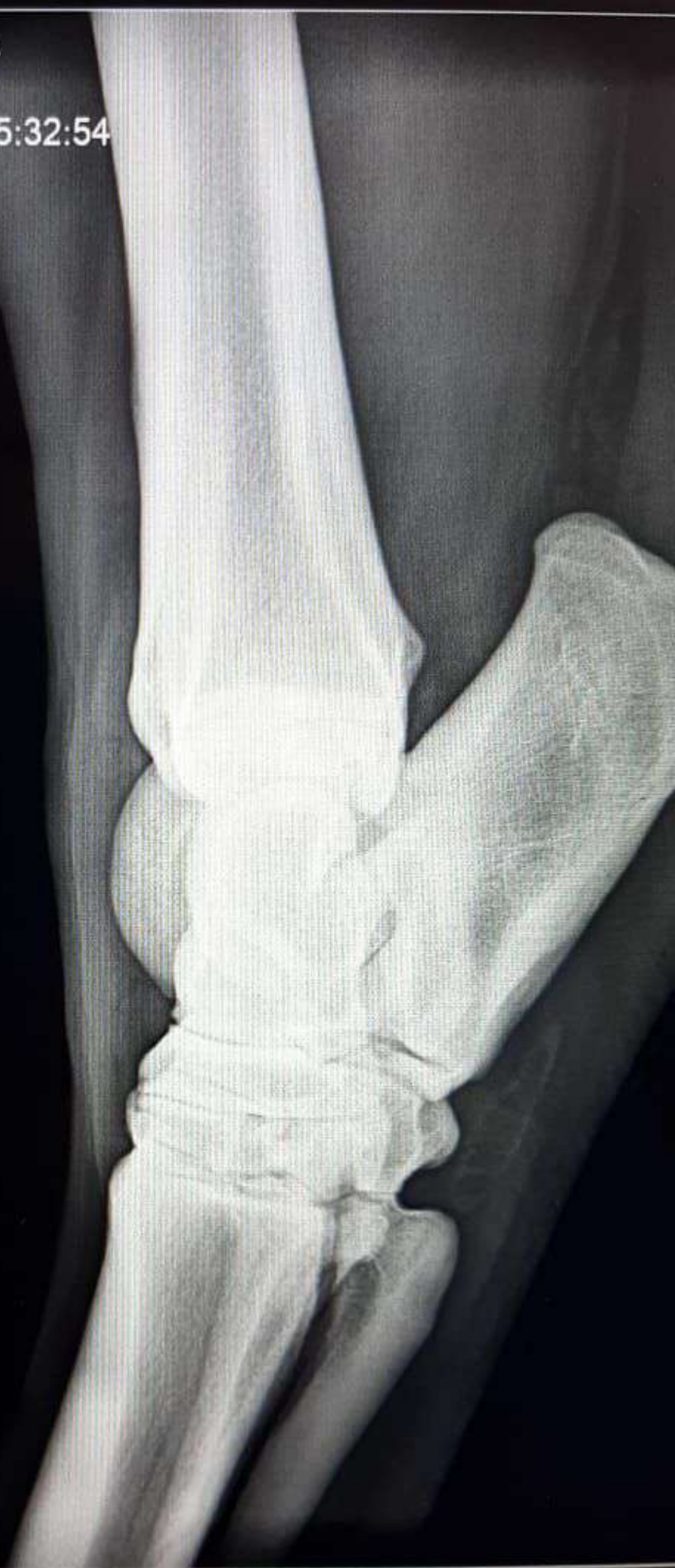

<Anterior

Imagen #1 / 3

Siguiente>



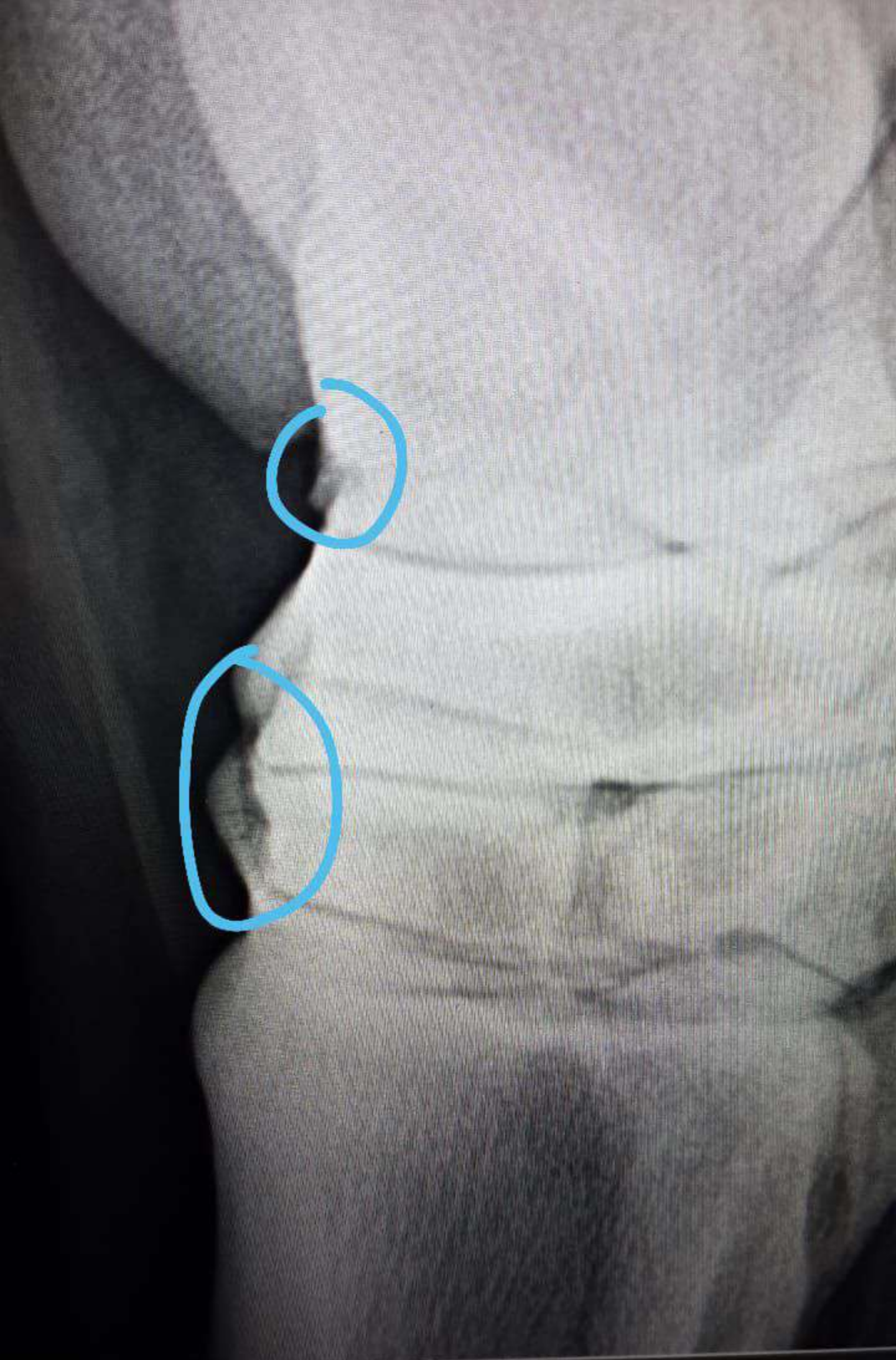

reset  
WL

<Anterior

Imagen #3 / 3

Siguie