

Informe Médico

“Épico”

Señores: Criadero Santa Felisa

Anamnesis:

Historia clínica de lesión de tarso derecho.

Examen físico en estación y dinámica:

Se aprecia asimetría de masa glútea con amiotrofia de miembro posterior derecho.

Examen radiológico:

Tarso derecho, se aprecia esclerosis de huesos central y tercer tarsiano, con proliferación ósea en los bordes dorso lateral y medial, asociado a lisis articular. Signos similares se observan en hueso metatarso 3.

Diagnóstico:

Signos clínicos y radiológicos compatibles con enfermedad degenerativa articular intertarsiana distal y tarso metatarsiana derecha.

Comentarios:

El paciente ha mantenido una clínica estable, mejorando la masa muscular de miembro pélvico derecho, no presentando inconvenientes al desarrollo del trabajo físico.

No han sido medicadas las articulaciones tarsianas.

Se adjuntan imágenes actuales.

Roberto Aguilera Silva
Médico Veterinario
Salud Integral Equina

Salud Integral Equina
Img: 1
Anatomy: Tarsus
View: LAT
Lat: RH

Vet Re
SANTA FELISA, EPIC
Equin
Acq Dt: 4/19/202
Acq Tm: 1:36 PM



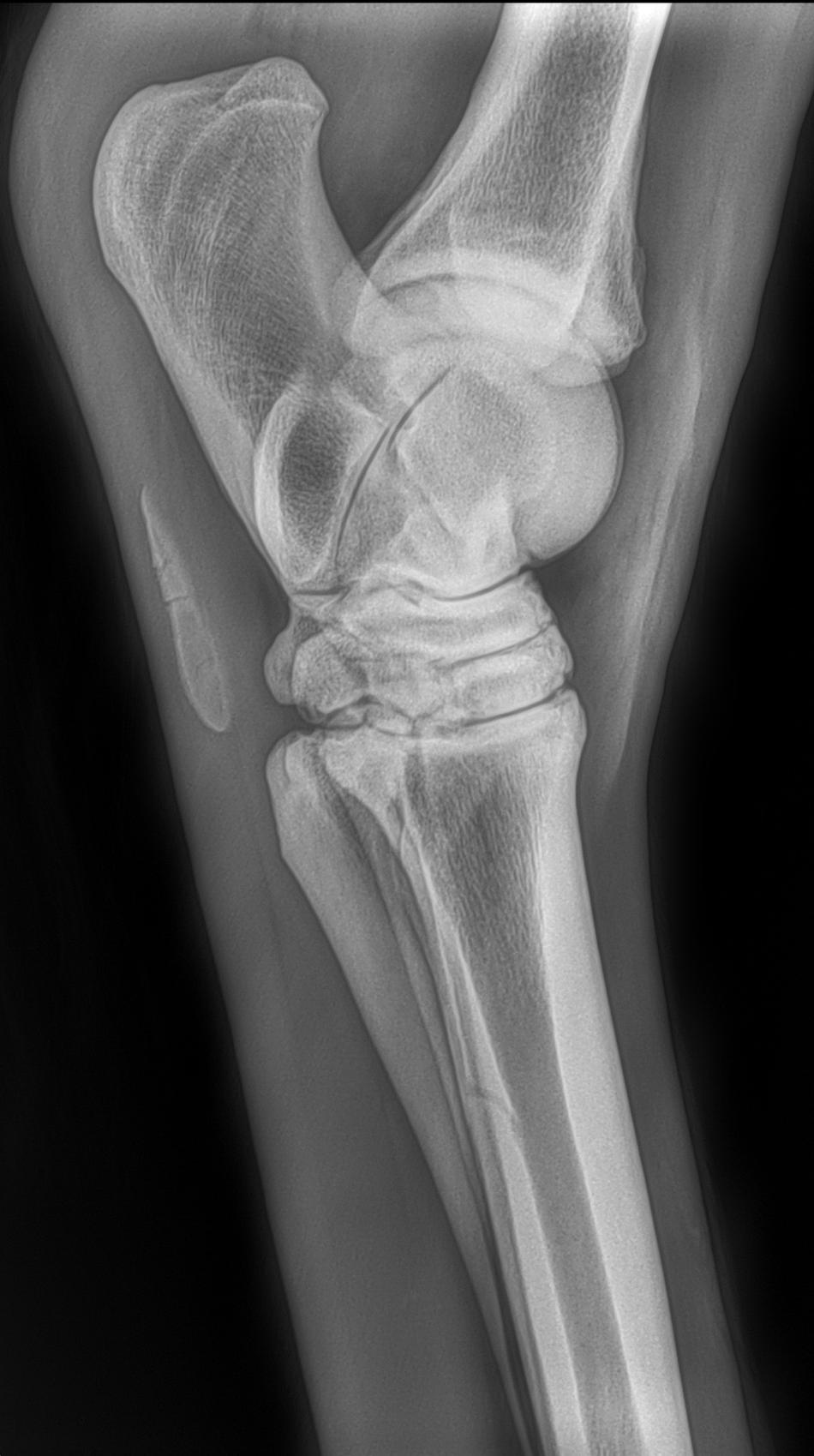

80 kVp 1.6 mAs 15 mA

D

Salud Integral Equina
Img: 2
Anatomy: Tarsus
View: LAT
Lat: RH

Vet Rec:
SANTA FELISA, EPICO
Equine
Acq Dt: 4/19/2023
Acq Tm: 1:36 PM

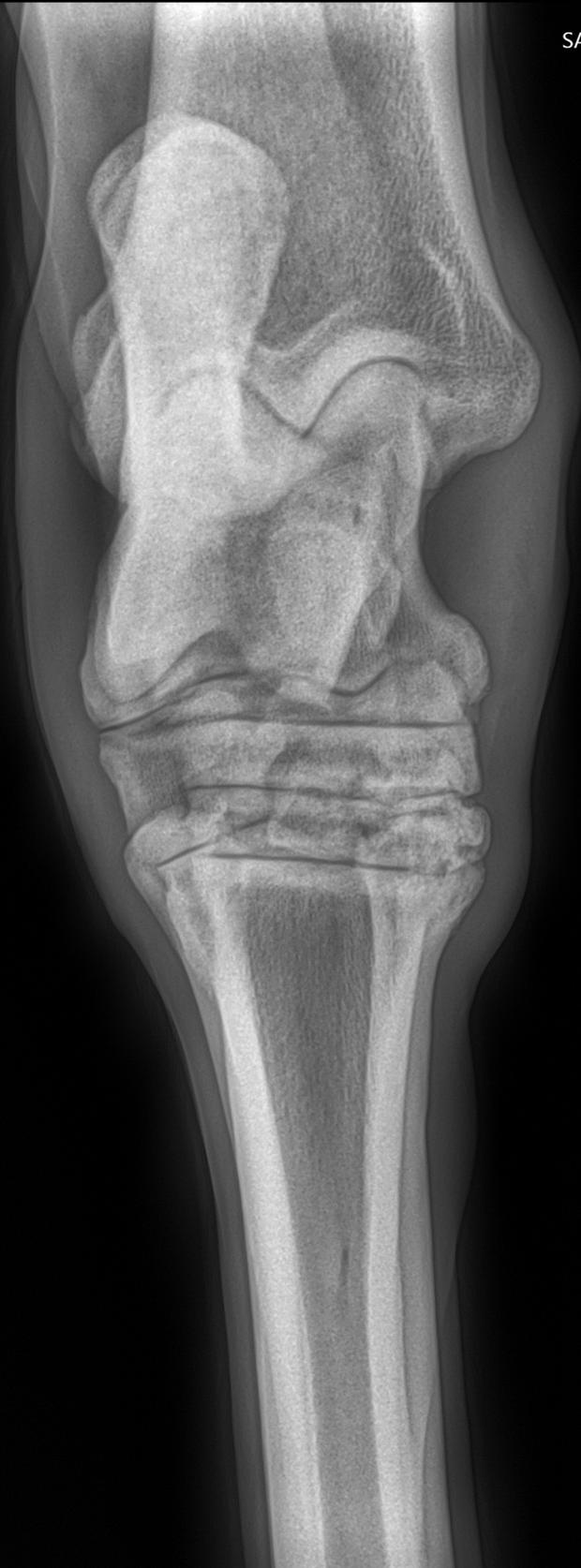

80 kVp 1.6 mAs 15 mA

DX

Salud Integral Equina
Img: 4
Anatomy: Tarsus
View: DLPMO
Lat: RH

Vet Re
SANTA FELISA, EPIC
Equin
Acq Dt: 4/19/202
Acq Tm: 1:37 PM



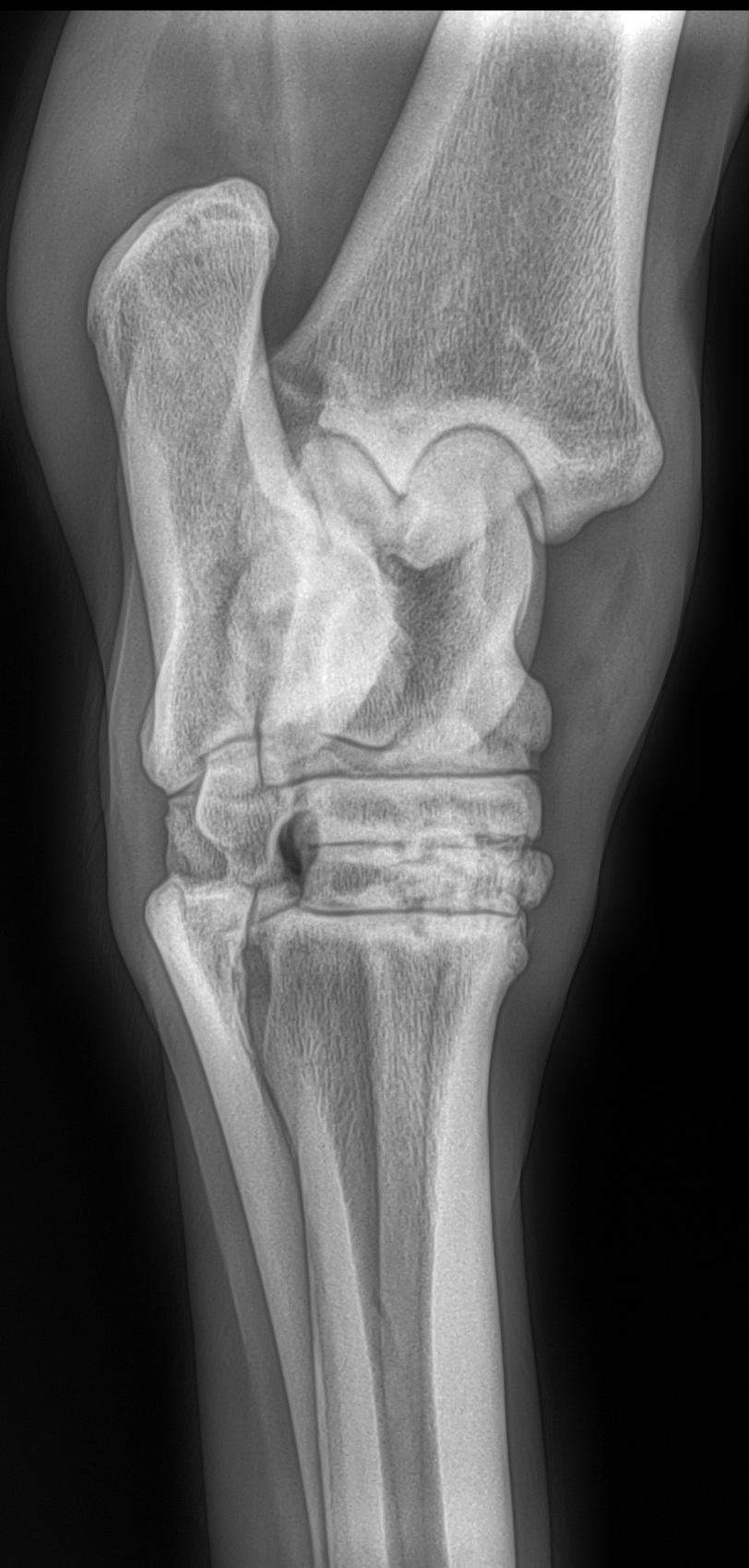

80 kVp 3.2 mAs 15 mA

D

Salud Integral Equina
Img: 5
Anatomy: Tarsus
View: DMPLO
Lat: RH

Vet Re
SANTA FELISA, EPIC
Equin
Acq Dt: 4/19/202
Acq Tm: 1:37 PM



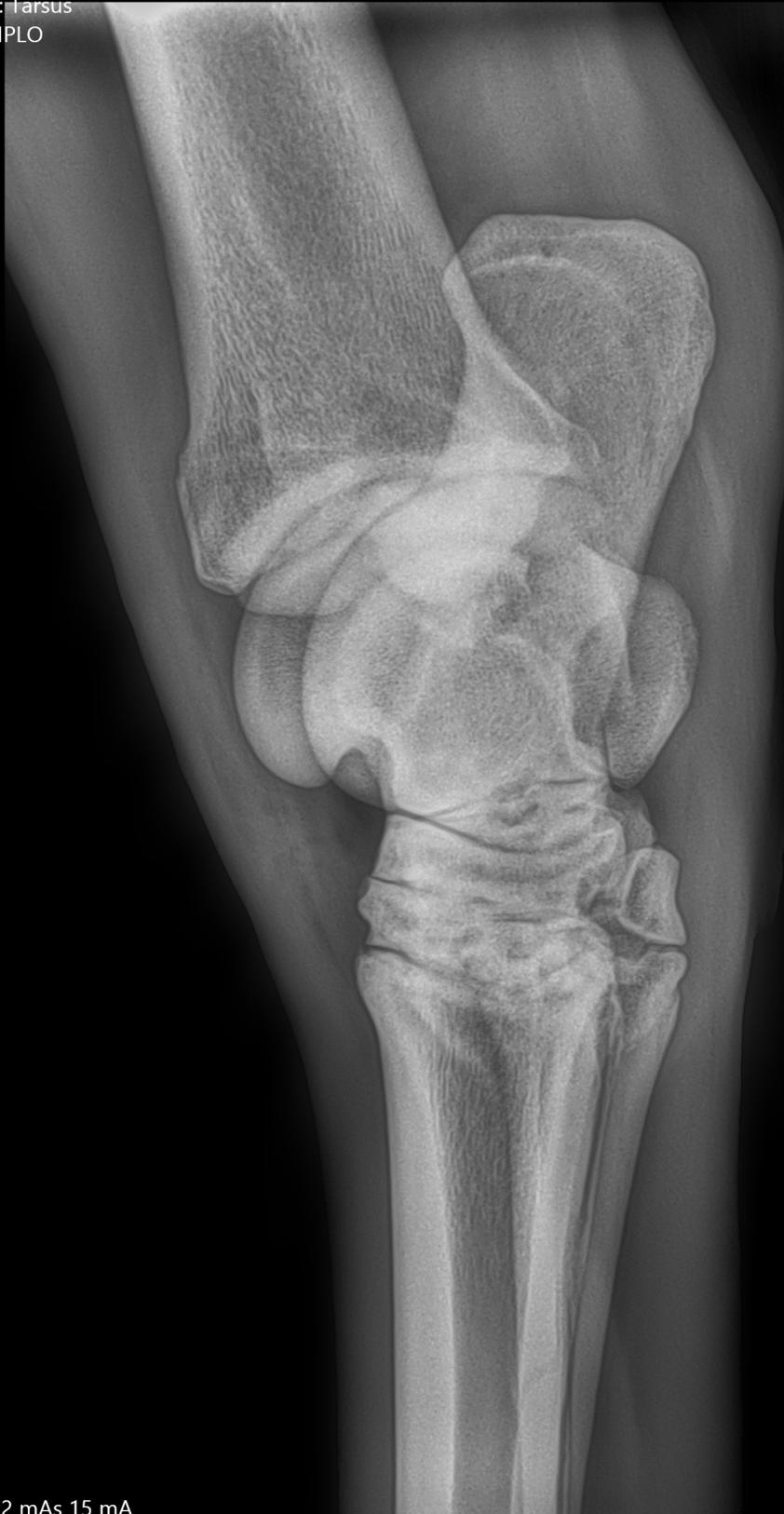

80 kVp 3.2 mAs 15 mA

D

Roberto Aguilera Silva
Médico Veterinario
Salud Integral Equina