

**Dr. REINALDO ORTIZ RAMIREZ.**

Médico Veterinario

Master en Medicina Deportiva Equina.

CHILLAN

**LOTE 541**

## **CERTIFICADO MEDICO VETERINARIO**

**ESPECIE:** Equino

**PROPIETARIO:** Carlos Acuña, Criadero CORRALES DEL MONTE.

**LUGAR DEL EXAMEN:** SAN CARLOS

**FECHA:** 19/06/2024

---

Reinaldo Ortiz Ramírez, Médico Veterinario, certifica que a través de examen clínico general y evaluación dinámica del sistema musculo esquelético, CDM SONAMBULO número de inscripción 247258, propiedad del señor Carlos Acuña del Criadero CORRALES DEL MONTE, se encuentra sin alteraciones a la evaluación.

Este informe no representa una garantía de sanidad indefinida, solo refleja el estado clínico del ejemplar en la fecha señalada.

Se extiende el presente certificado para los fines que el propietario estime pertinentes.

---



REINALDO ORTIZ RAMIREZ.  
MEDICO VETERINARIO EQUINO  
UNIVERSIDAD DE CONCEPCION.  
CAMPUS CHILLAN.

**Dr. REINALDO ORTIZ RAMIREZ.**

Médico Veterinario

Master en Medicina Deportiva Equina.

CHILLAN

**LOTE 542**

## **CERTIFICADO MEDICO VETERINARIO**

**ESPECIE:** Equino

**PROPIETARIO:** Carlos Acuña, Criadero CORRALES DEL MONTE.

**LUGAR DEL EXAMEN:** SAN CARLOS

**FECHA:** 19/06/2024

---

Reinaldo Ortiz Ramírez, Médico Veterinario, certifica que a través de examen clínico general y evaluación dinámica del sistema musculo esquelético, CDM RISUEÑA número de inscripción 224544, propiedad del señor Carlos Acuña del Criadero CORRALES DEL MONTE, se encuentra sin alteraciones a la evaluación.

Este informe no representa una garantía de sanidad indefinida, solo refleja el estado clínico del ejemplar en la fecha señalada.

Se extiende el presente certificado para los fines que el propietario estime pertinentes.

---



REINALDO ORTIZ RAMIREZ.  
MEDICO VETERINARIO EQUINO  
UNIVERSIDAD DE CONCEPCION.  
CAMPUS CHILLAN.

**Dr. REINALDO ORTIZ RAMIREZ.**

Médico Veterinario

Master en Medicina Deportiva Equina.

CHILLAN

**LOTE 543**

## **CERTIFICADO MEDICO VETERINARIO**

**ESPECIE:** Equino

**PROPIETARIO:** Carlos Acuña, Criadero CORRALES DEL MONTE.

**LUGAR DEL EXAMEN:** SAN CARLOS

**FECHA:** 19/06/2024

---

Reinaldo Ortiz Ramírez, Médico Veterinario, certifica que a través de examen clínico general y evaluación dinámica del sistema musculoesquelético, CDM TINCAO número de inscripción 270056, propiedad del señor Carlos Acuña del Criadero CORRALES DEL MONTE, se encuentra sin alteraciones a la evaluación.

Este informe no representa una garantía de sanidad indefinida, solo refleja el estado clínico del ejemplar en la fecha señalada.

Se extiende el presente certificado para los fines que el propietario estime pertinentes.

---



REINALDO ORTIZ RAMIREZ.  
MEDICO VETERINARIO EQUINO  
UNIVERSIDAD DE CONCEPCION.  
CAMPUS CHILLAN.

**Dr. REINALDO ORTIZ RAMIREZ.**

Médico Veterinario

Master en Medicina Deportiva Equina.

CHILLAN

**LOTE 544**

## **CERTIFICADO MEDICO VETERINARIO**

**ESPECIE:** Equino

**PROPIETARIO:** Carlos Acuña, Criadero CORRALES DEL MONTE.

**LUGAR DEL EXAMEN:** SAN CARLOS

**FECHA:** 19/06/2024

---

Reinaldo Ortiz Ramírez, Médico Veterinario, certifica que a través de examen clínico general y evaluación dinámica del sistema musculo esquelético, CDM COMO TONTO número de inscripción 253204, propiedad del señor Carlos Acuña del Criadero CORRALES DEL MONTE, se encuentra sin alteraciones a la evaluación.

Este informe no representa una garantía de sanidad indefinida, solo refleja el estado clínico del ejemplar en la fecha señalada.

Se extiende el presente certificado para los fines que el propietario estime pertinentes.

---



REINALDO ORTIZ RAMIREZ.  
MEDICO VETERINARIO EQUINO  
UNIVERSIDAD DE CONCEPCION.  
CAMPUS CHILLAN.

**Dr. REINALDO ORTIZ RAMIREZ.**

Médico Veterinario

Master en Medicina Deportiva Equina.

CHILLAN

**LOTE 545**

## **CERTIFICADO MEDICO VETERINARIO**

**ESPECIE:** Equino

**PROPIETARIO:** Carlos Acuña, Criadero CORRALES DEL MONTE.

**LUGAR DEL EXAMEN:** SAN CARLOS

**FECHA:** 19/06/2024

---

Reinaldo Ortiz Ramírez, Médico Veterinario, certifica que a través de examen clínico general y evaluación dinámica del sistema musculo esquelético, CDM ESPECIALISTA número de inscripción 229478, propiedad del señor Carlos Acuña del Criadero CORRALES DEL MONTE, se encuentra sin alteraciones a la evaluación.

Este informe no representa una garantía de sanidad indefinida, solo refleja el estado clínico del ejemplar en la fecha señalada.

Se extiende el presente certificado para los fines que el propietario estime pertinentes.

---



REINALDO ORTIZ RAMIREZ.  
MEDICO VETERINARIO EQUINO  
UNIVERSIDAD DE CONCEPCION.  
CAMPUS CHILLAN.

**Dr. REINALDO ORTIZ RAMIREZ.**

Médico Veterinario  
Master en Medicina Deportiva Equina.  
CHILLAN

LOTE 550

## CERTIFICADO MEDICO VETERINARIO

**ESPECIE:** Equino

**PROPIETARIO:** Carlos Acuña, Criadero CORRALES DEL MONTE.

**LUGAR DEL EXAMEN:** SAN CARLOS

**FECHA:** 19/06/2024

---

Reinaldo Ortiz Ramírez, Médico Veterinario, certifica que a través de examen clínico general y evaluación dinámica del sistema musculo esquelético, CDM COSA MIA número de inscripción 253207, propiedad del señor Carlos Acuña del Criadero CORRALES DEL MONTE, presento cojera al paso del MAI (miembro anterior izquierdo) debido a laminitis crónica, desde potranca.

Este informe no representa una garantía de sanidad indefinida, solo refleja el estado clínico del ejemplar en la fecha señalada.

Se extiende el presente certificado para los fines que el propietario estime pertinentes.

---



REINALDO ORTIZ RAMIREZ.  
MEDICO VETERINARIO EQUINO  
UNIVERSIDAD DE CONCEPCION.  
CAMPUS CHILLAN.



## Informe ecográfico

**Propietario** : Carlos Acuña  
**Paciente** : Cosa Mia  
**Especie** : Equino  
**Edad** : 9 años  
**N°** : 253207

**Fecha evaluación ecográfica:** 10/07/2024



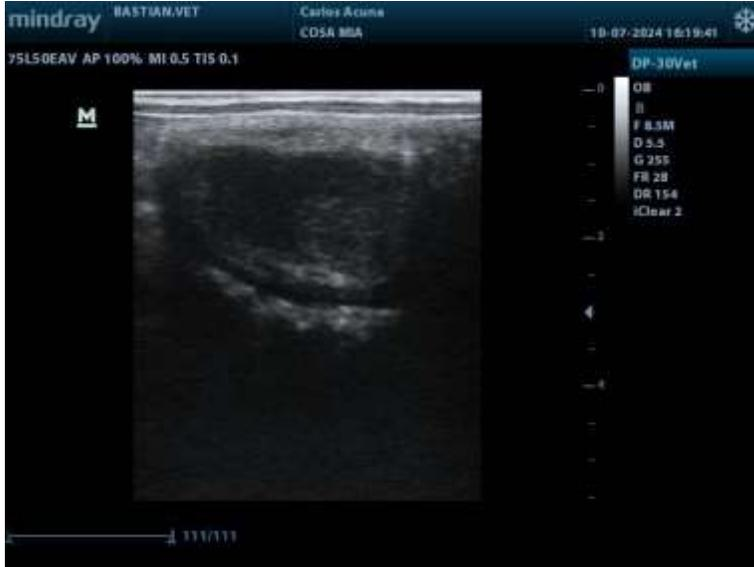

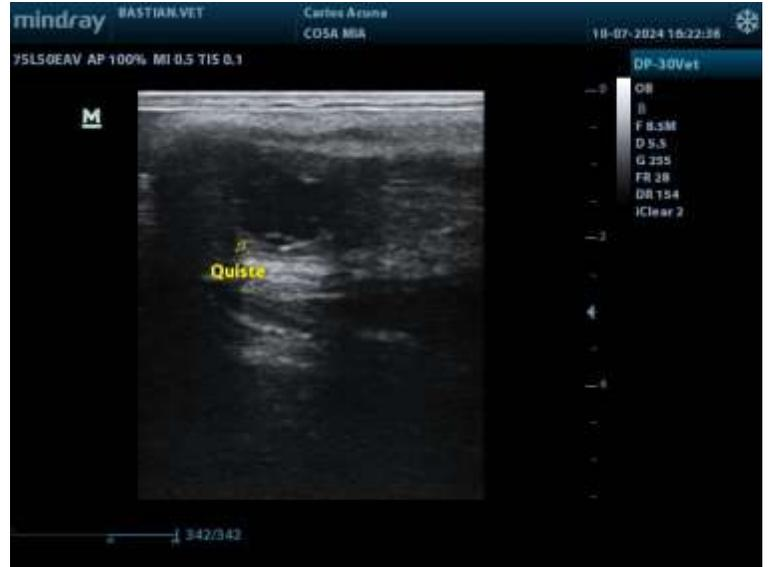

### Diagnóstico imagenológico:

A la evaluación ecográfica se observa el útero de un tamaño y ecogenicidad normal, el cual solo presenta un quiste de 1.2 cm en el cuerno derecho.



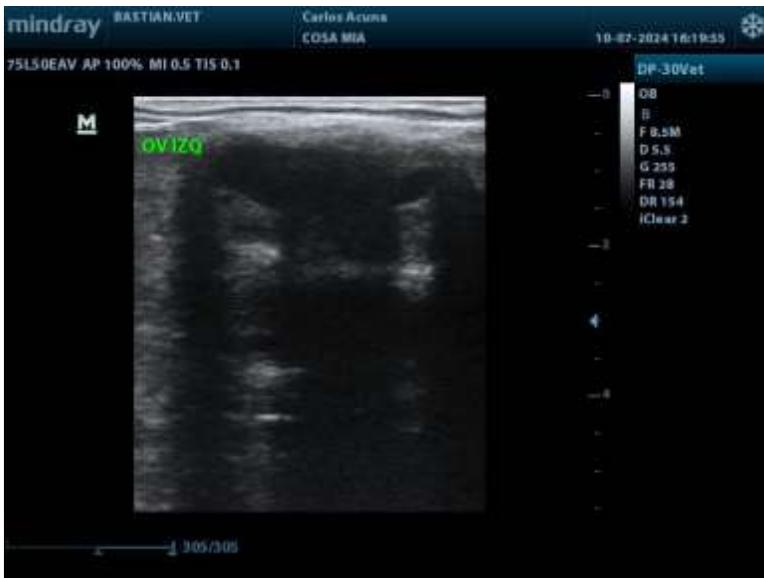

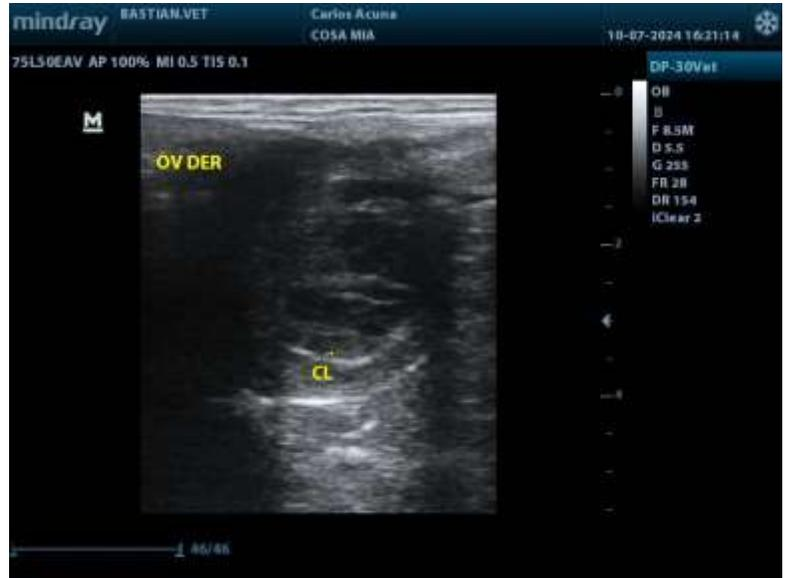

### Diagnóstico imagenológico:

A la evaluación ecográfica se observa el ovario izquierdo (OV IZQ) y derecho (OV DER) de un tamaño y ecogenicidad normal, sin alteraciones. El ovario derecho presenta un cuerpo lúteo (CL) indicando que hace poco estuvo en celo.

*Bastián Medina Alarcón*  
*Médico Veterinario*

